

EXAME No: 0000001337 PACIENTE: ELIZIO PEREIRA DA ROCHA

IDADE: 43 anos

Eletrocardiograma

17/06/25 09:12

D1 N



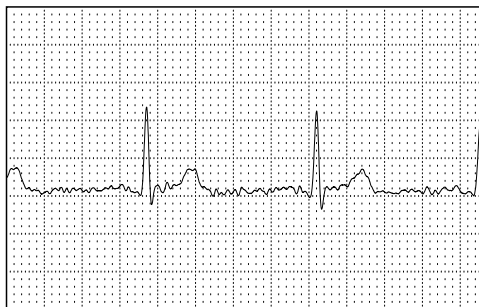

D2 N



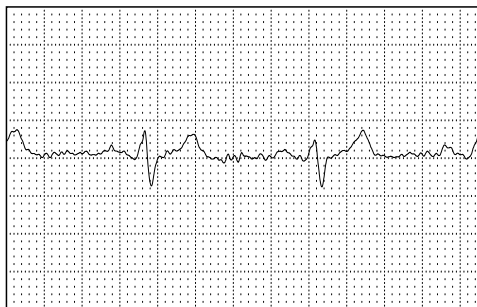

D3 N



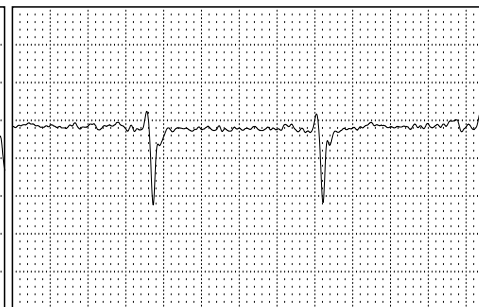

aVR N



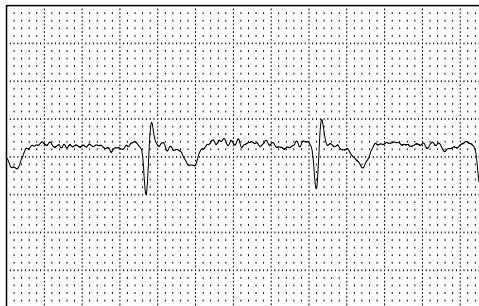

aVL N



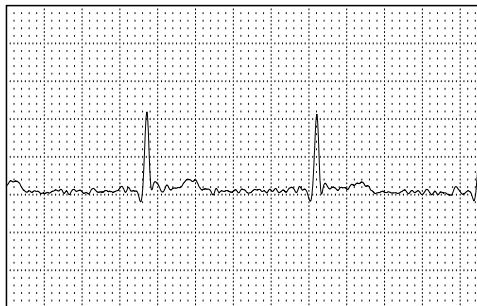

aVF N



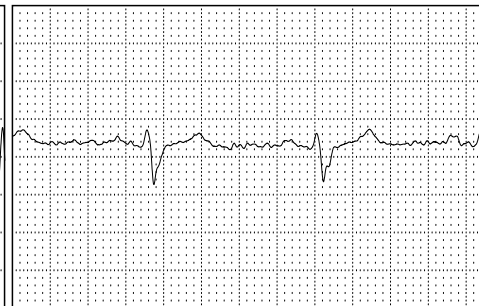

V1 N



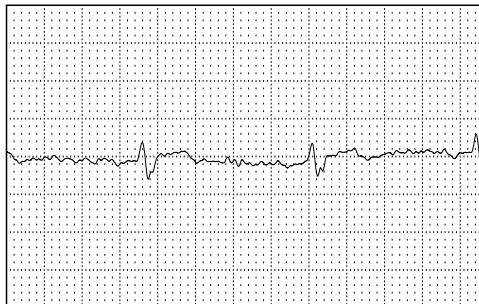

V2 N



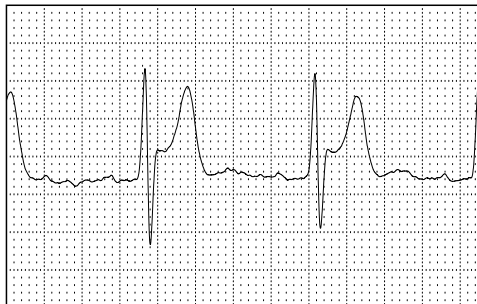

V3 N



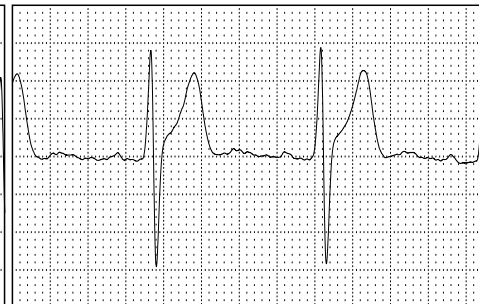

V4 N



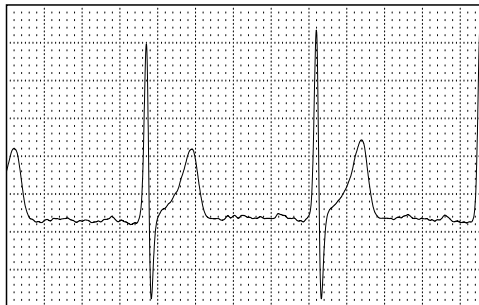

V5 N



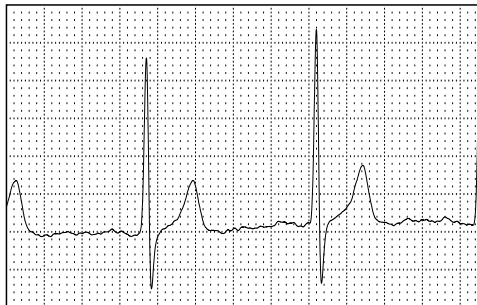

V6 N



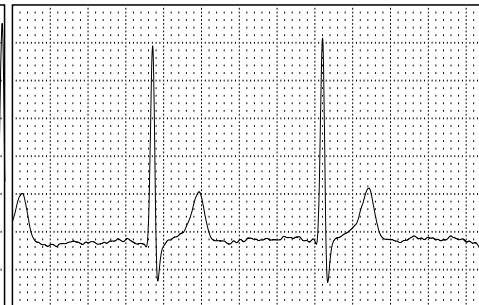

D2 N/2

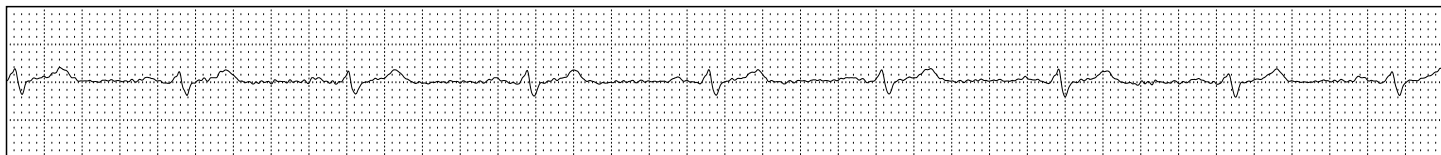

FC: 66 bpm
250617091240LOCAL001 - 1 - ECGPC:101413807 - V2.02

25 mm/s Filtros: Rede MUSC