

relatório ECG holter

nome:ALBERTO SPIES

sexo:masculino

idade:47Ano

Departamento:

Leito N.:

Admissão N.:

Caso N.:

ID: 0005924

Inicar2025.06.17 14:50:00

Parar2025.06.18 14:52:07

tempo total24:02:07

FC:		tempo de pausa:
FC média:	85	Pausa Beats that R-R > 2500 ms: 0
min FC:	60	
max FC:	144	
total de batidas:	122781	
batidas anormais:	26	
Por mil anormal:	0	

S:				V:			
S total	0	Single:	0 SVE	V total:	26	Single:	26 VE
par total S	0	Total:	0 SVE	par total V:	0	Total:	0 VE
bigeminal	0	Total:	0 SVE	bigeminal	0	Total:	0 VE
trigeminal	0	Total:	0 SVE	trigeminal	0	Total:	0 VE
Total S Run:	0	Total:	0 SVE	Total V Run:	0	Total:	0 VE
S por mil:	0			V por mil	0		
max S no mim	0			max V no mim	1		

HRV(dominio do tempo):		ST:			
SDNN (ms) :	0.0				
SDANN (ms) :	0.0				
rMSSD (ms) :	0.0				
PNN50 (%) :	0.0				
CV :	0.00				
HRV(Domínio de frequência):(ms*ms)					
Energia:	0.0				
ULF :	0.0				
VLF :	0.0				
LF :	0.0				
HF :	0.0				

conclusão

interpretação física

ALBERTO SPIESEletrocardiograma dinamico



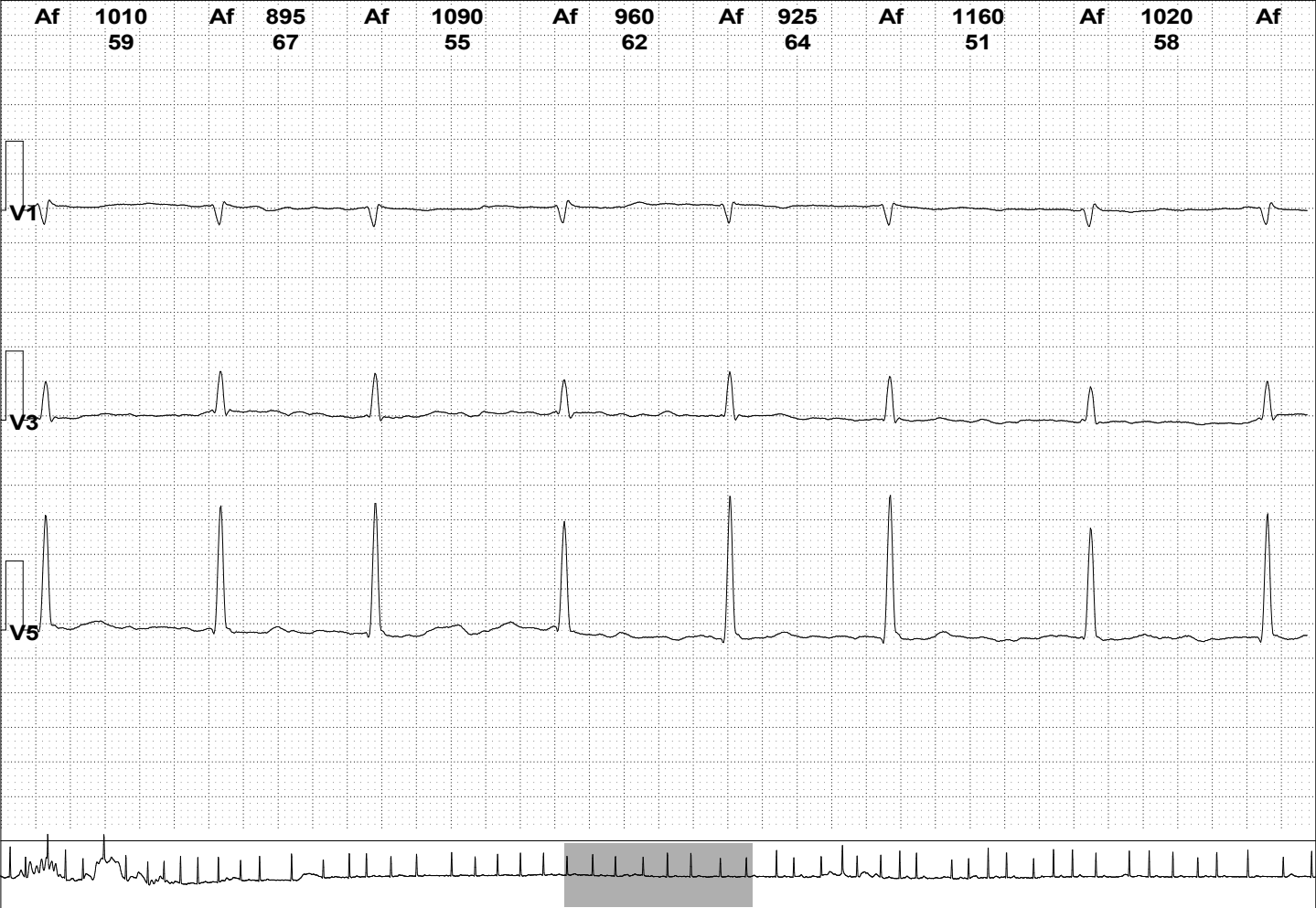

data:2025.06.18	tempo: 02:00:00	classe: MinHR	FC: 60	ganho: 10 mm/mV
-----------------	-----------------	---------------	--------	-----------------



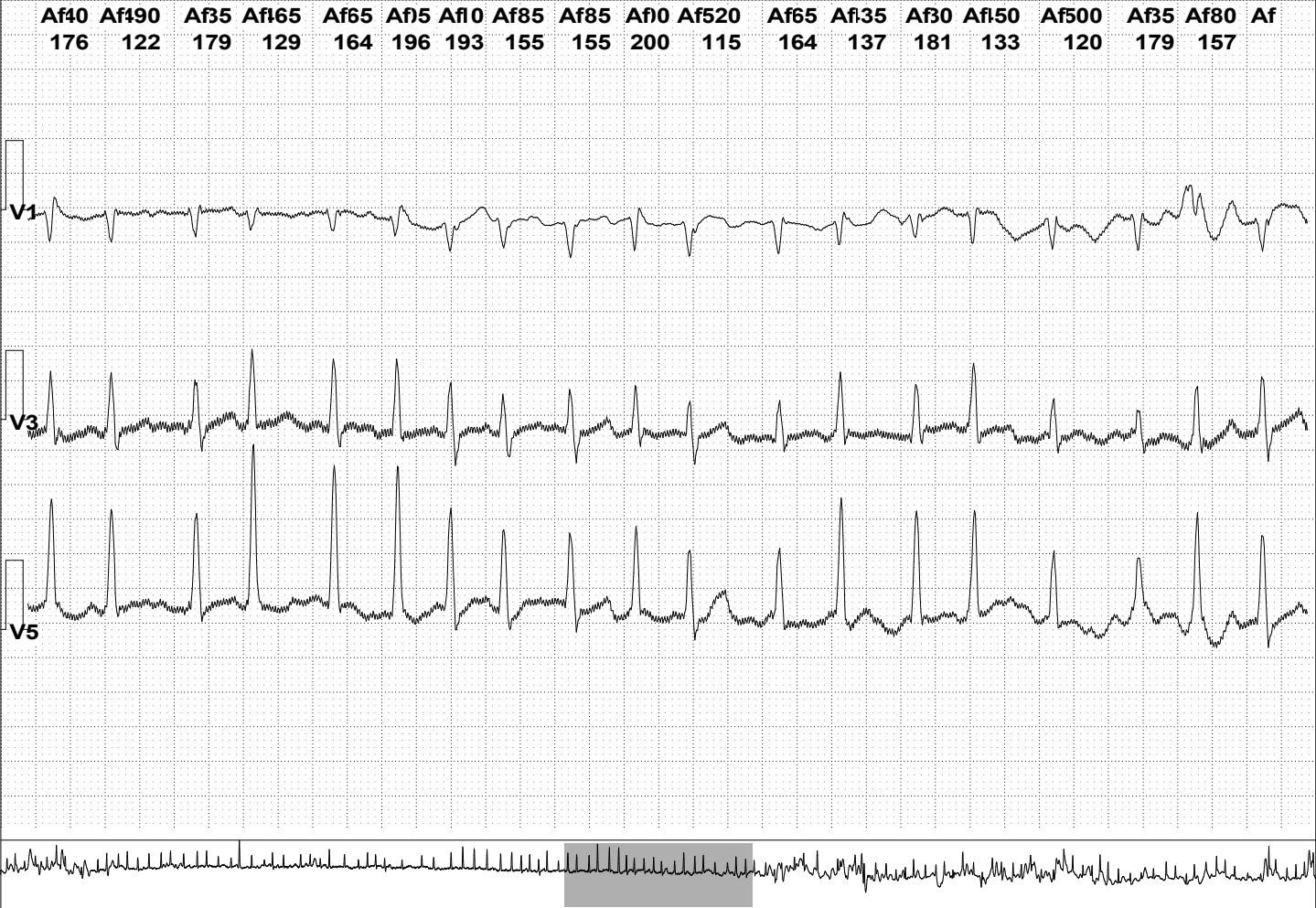

data:2025.06.17	tempo: 15:10:44	classe: MaxHR	FC: 155	ganho: 10 mm/mV
-----------------	-----------------	---------------	---------	-----------------

ALBERTO SPIESEletrocardiograma dinamico

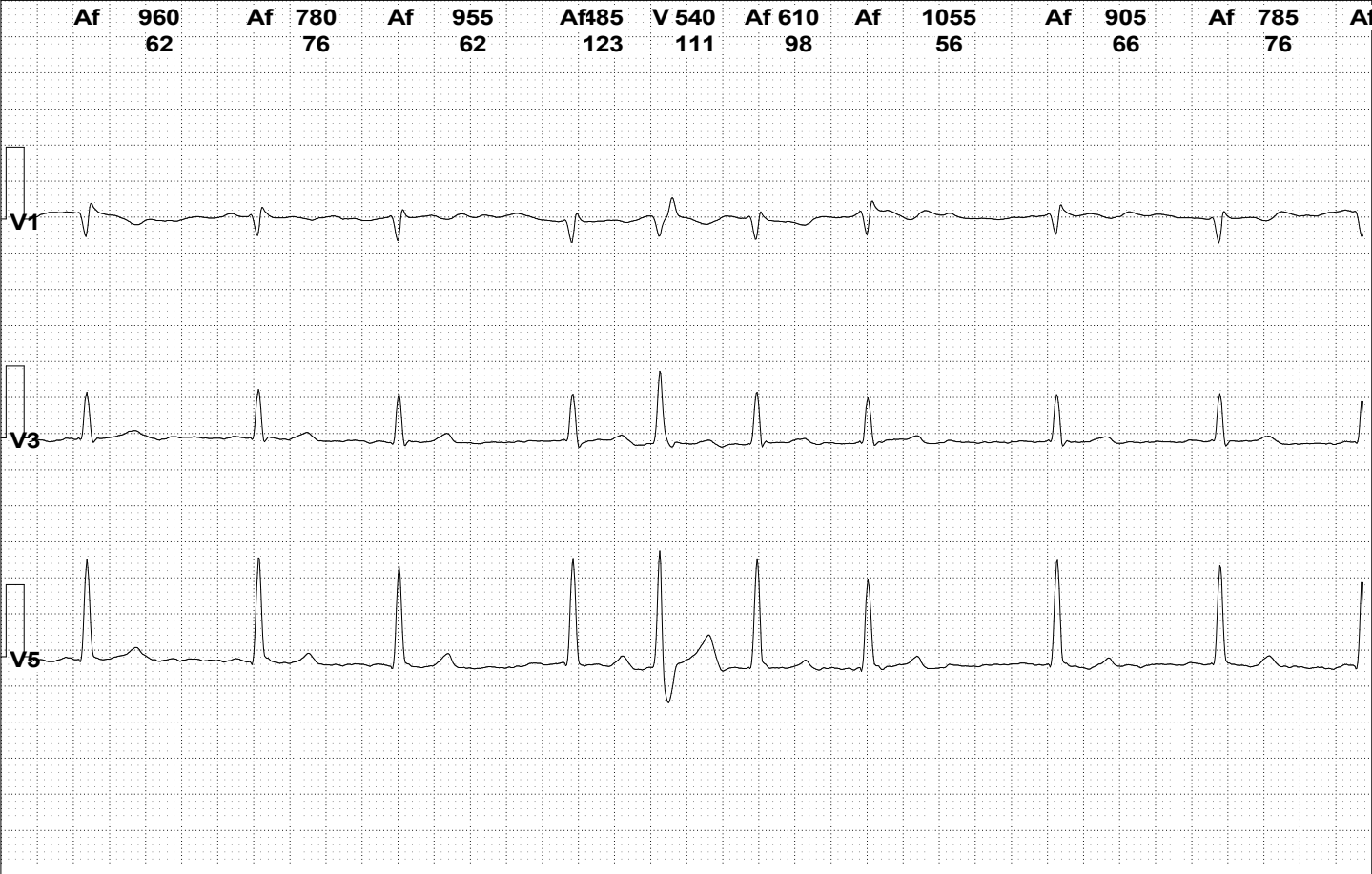

data:2025.06.17	tempo: 15:46:07	classe: VE	FC: 75	ganho: 10 mm/mV
-----------------	-----------------	------------	--------	-----------------

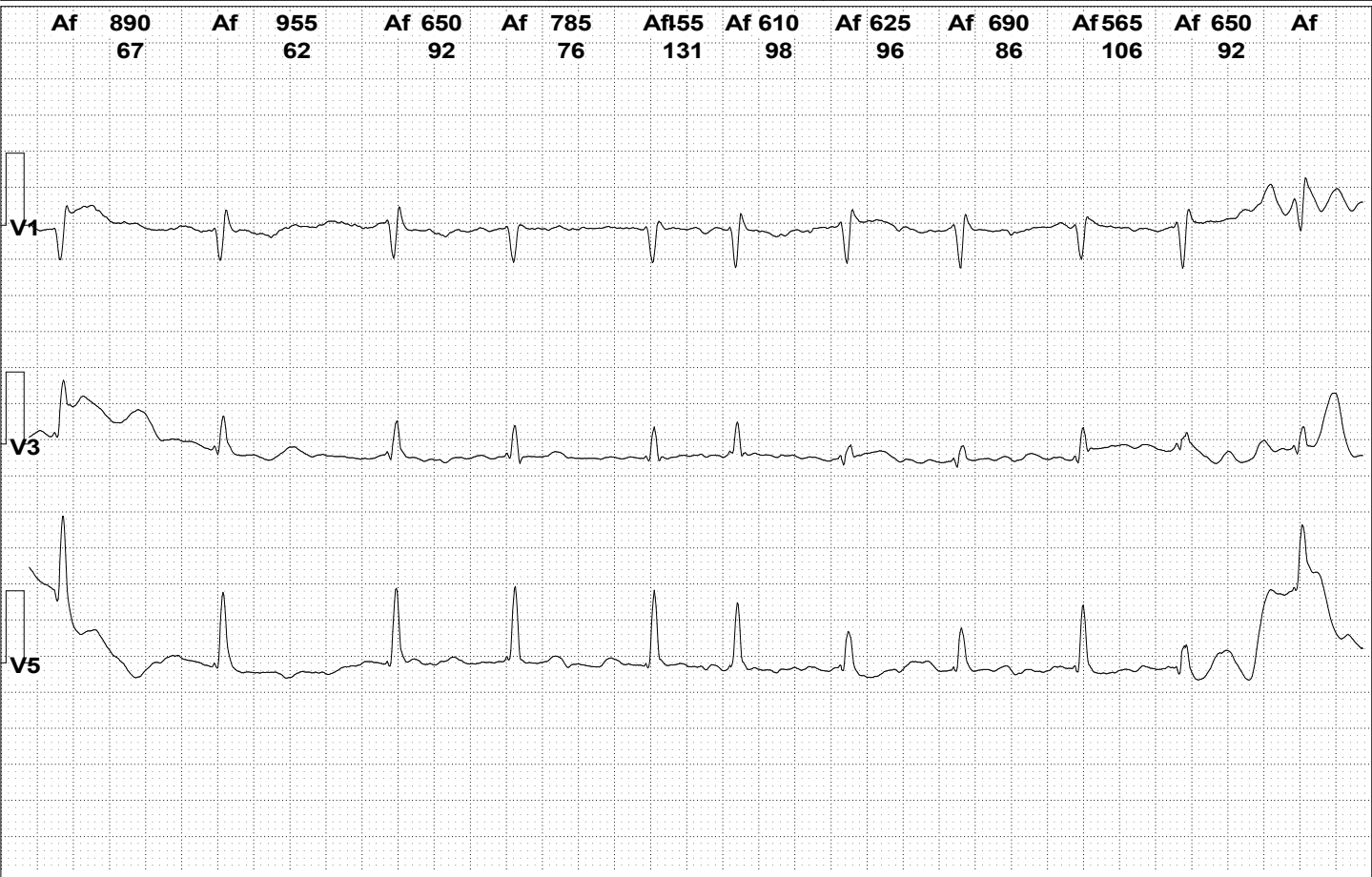

data:2025.06.17	tempo: 18:02:00	classe:	FC: 86	ganho: 10 mm/mV
-----------------	-----------------	---------	--------	-----------------

ALBERTO SPIESeletrocardiograma dinamico



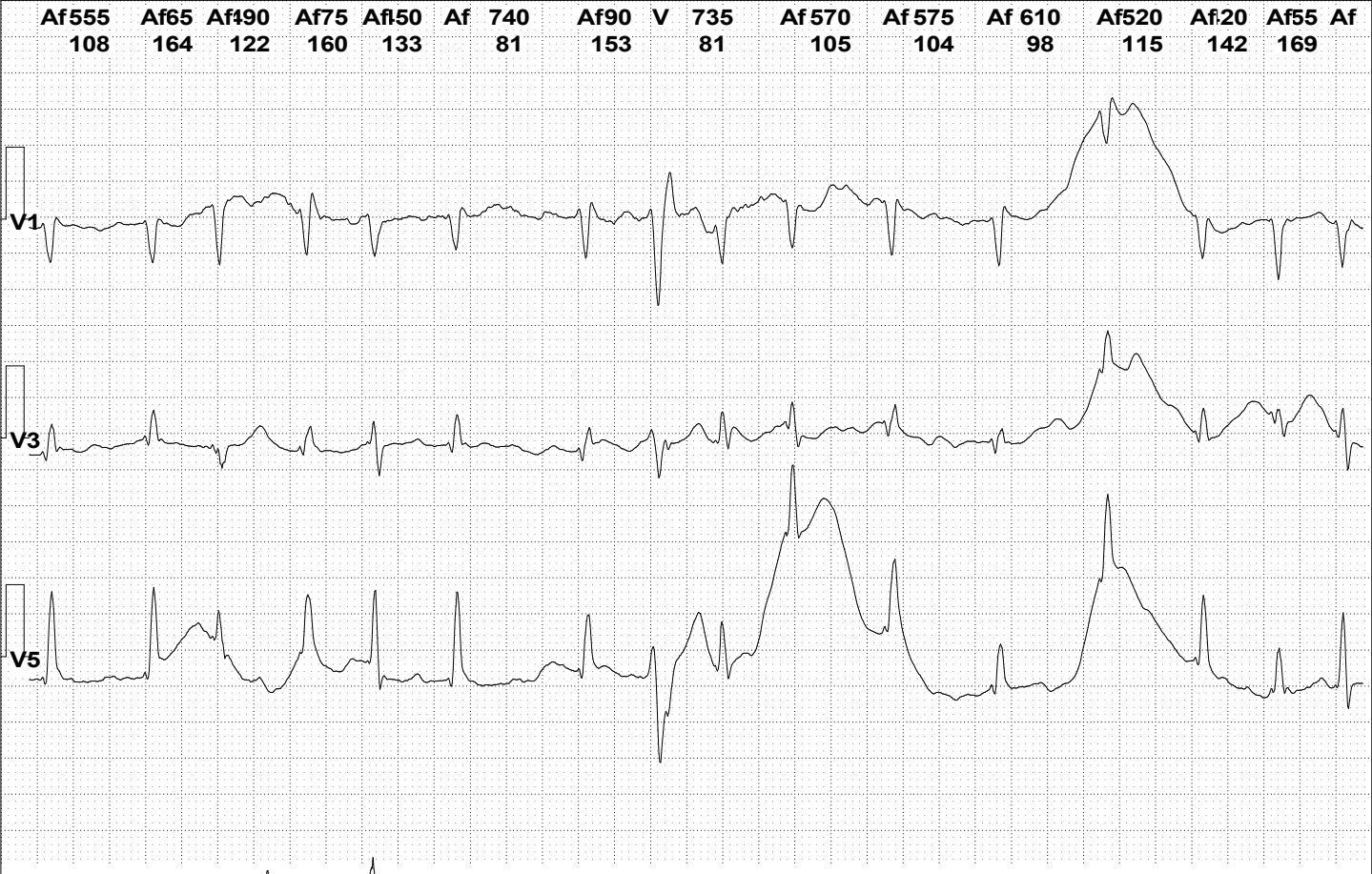

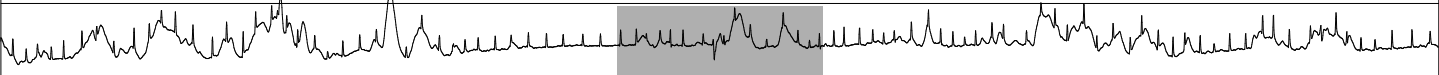

data:2025.06.17	tempo: 22:21:10	classe: VE	FC: 114	ganho: 10 mm/mV
-----------------	-----------------	------------	---------	-----------------



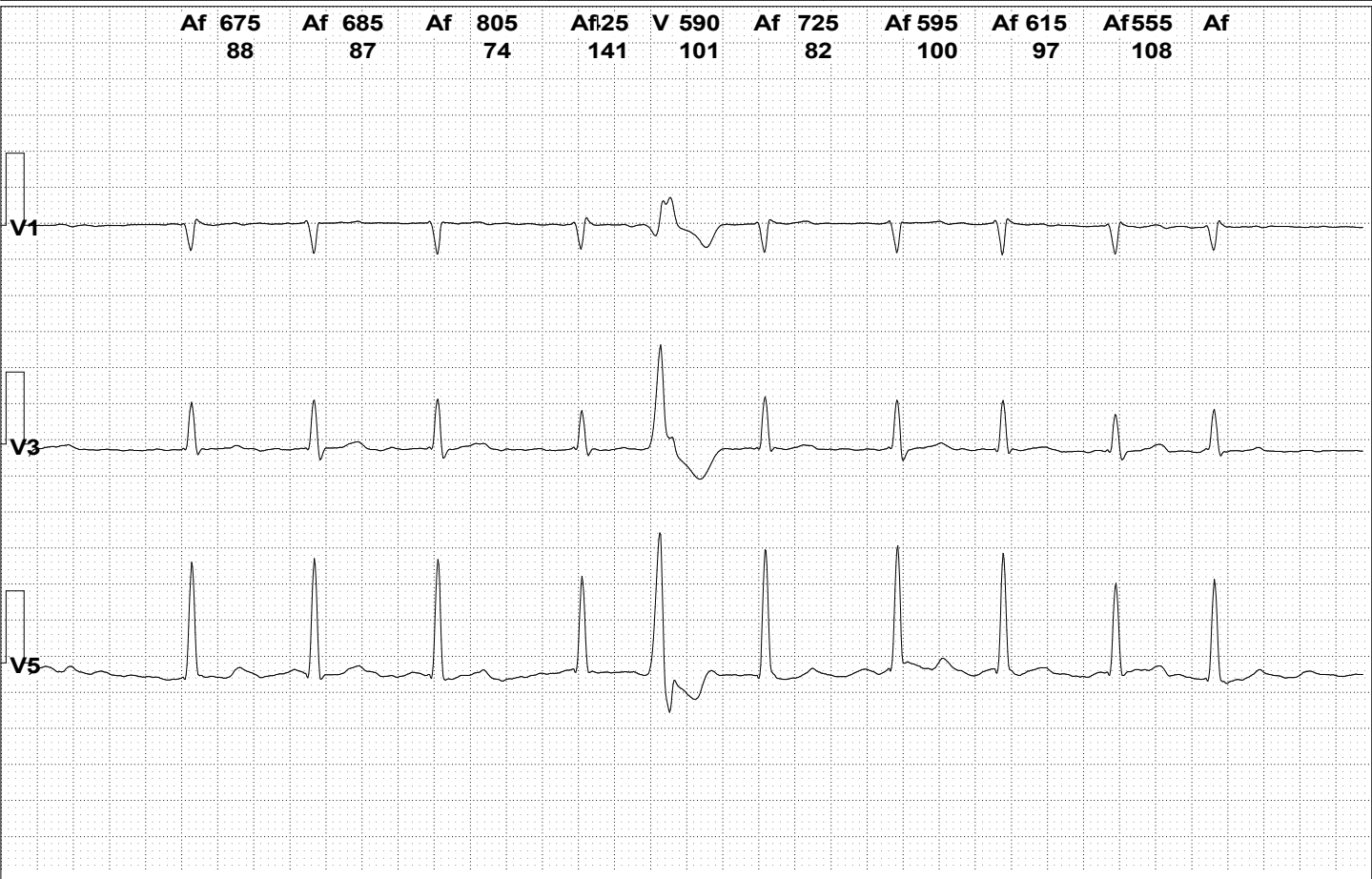

data:2025.06.18	tempo: 00:37:50	classe: VE	FC: 90	ganho: 10 mm/mV
-----------------	-----------------	------------	--------	-----------------

ALBERTO SPIESEletrocardiograma dinamico

